

Informe Ecográfico Abdominal

- Paciente: Canina, nombre Catalina
- Raza: Shih Tzu
- Edad: 10 años
- Motivo de consulta: Vómitos y anorexia. Antecedente de colecistitis crónica diagnosticada por ecografía hace 3 meses aprox.
- Fecha: 03/10/2025

Hallazgos ecográficos

- Hígado:
lóbulo hepático caudado) presentan ecogenicidad heterogénea, con incremento difuso respecto a lo esperado, lo cual sugiere un proceso inflamatorio crónico y/o cambios degenerativos.
- Bordes hepáticos de contorno regular, sin evidenciarse masas focales sólidas de gran tamaño en las imágenes obtenidas.
 - Vasculatura hepática visible, sin dilataciones aparentes.
- Vesícula biliar:
 - Se observa de paredes discretamente engrosadas e hiperecogénicas, hallazgo compatible con inflamación crónica de la vesícula.

Presencia de contenido heterogéneo, de aspecto ecogénico fino, sin sombras acústicas marcadas, compatible con barro biliar.

Impresiones diagnósticas

1. Colecistitis crónica/colangiohepatitis: evidenciada por engrosamiento de la pared vesicular y presencia de contenido ecogénico (barro biliar).
2. Cambios hepáticos difusos: compatibles con hepatopatía crónica (inflamatoria y/o degenerativa).

Recomendaciones:

- Correlacionar con el cuadro clínico actual (vómitos y anorexia) y pruebas de laboratorio: perfil hepático (ALT, ALP, GGT, bilirrubinas, ácidos biliares), hemograma y bioquímica general.
- Considerar terapia médica de soporte hepático y biliar (hepatoprotectores, ácido ursodesoxicólico si no existe obstrucción, dieta hepática).
- En caso de persistencia de signos clínicos o empeoramiento, valorar seguimiento ecográfico y eventual estudio quirúrgico (colecistectomía) según evolución y hallazgos clínicos/laboratoriales.

MV. HECTOR CASTILLO VELASQUEZ

CMVP 6302





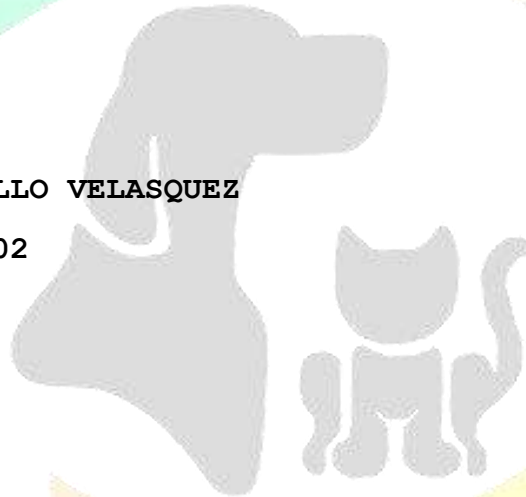

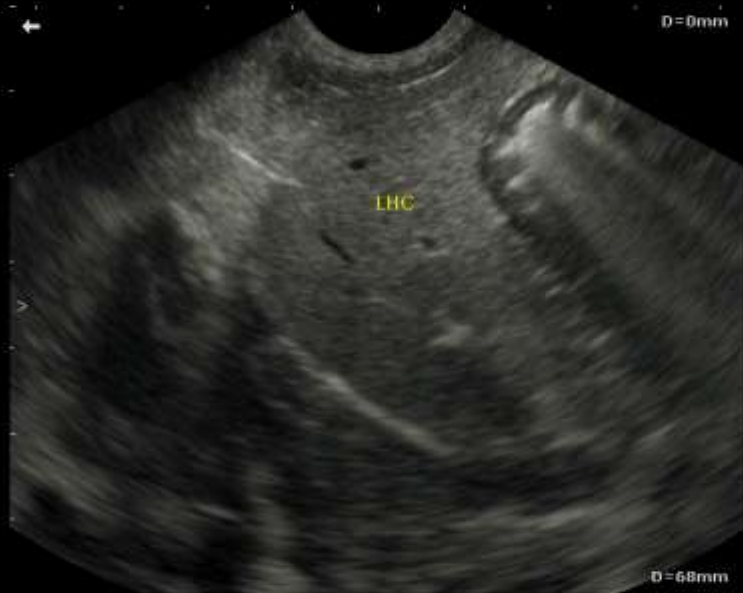

D = 0mm

D = 68mm

← 256 / 256

- Cine Review
- Play / Stop
- FPS 20
- Gray Map
- Save As



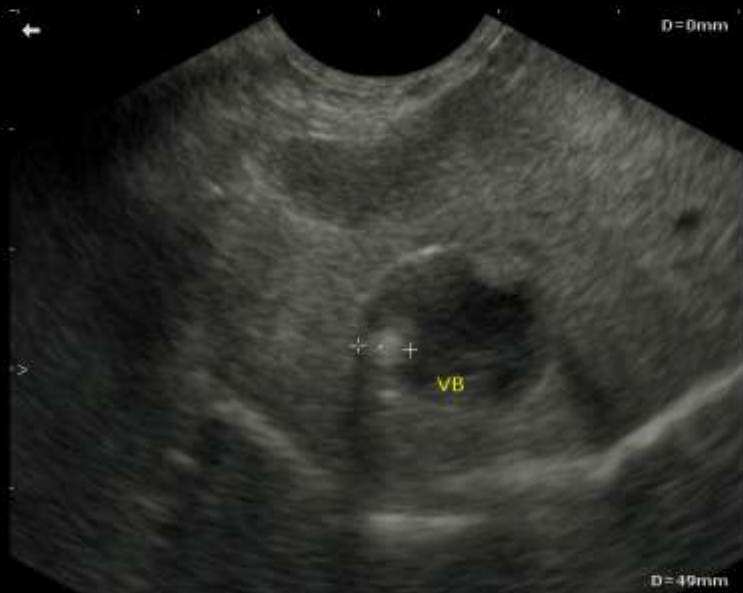

D = 0mm

D = 49mm

→ 44 / 54

- B-ABD MEAS
- + CBD
- Gallbladder
- L.Kidney
- R.Kidney
- Bladder
- Abd Worksheet
- Others

CBD 4.33mm