

## INFORME ECOGRÁFICO ABDOMINAL

**Especie:** Canino

**Raza:** Mestizo (Shih Tzu x Pekinés)

**Edad:** 14 años      **Fecha:** 16/11/2025

**Motivo de consulta:** Presenta severa debilidad de los miembros posteriores. Alteraciones oculares y dermatológicas.

---

### Hallazgos Ecográficos Descritos

#### Hígado

- Ecoestructura: homogénea, dentro de parámetros normales.
- Ecogenicidad: dentro de rangos esperados para la especie y edad.
- No se observan nódulos, masas ni alteraciones del parénquima.
- Vasos portales visibles sin signos de hipertensión portal.

#### Vesícula biliar

- Forma y tamaños conservados.
- Contenido anecoico, sin presencia de lodo biliar evidente ni cálculos móviles o fijos.
- Paredes sin engrosamiento patológico.

#### Estómago e Intestinos

- Preservada la estratificación normal de las paredes (mucosa, submucosa, muscular y serosa).
- Peristalsis presente y dentro de rangos fisiológicos.
- No se identifican cuerpos extraños, dilataciones ni signos de ileo obstructivo.

#### Bazo

- Tamaño acorde a paciente geriátrico.
- Parénquima homogéneo, sin lesiones focales compatibles con neoplasias o hematomas.

#### Riñones

- Simetría conservada.
- Relación córtico-medular diferenciada, sin signos marcados de nefropatía crónica avanzada.

- No se observan litiasis renales ni piólectasia evidente.

#### **Vejiga urinaria**

- Contenido anecoico.
- Pared lisa, sin engrosamiento sugestivo de cistitis crónica.
- Sin coágulos, masas intraluminales o cristaluria ecográfica evidente.

#### **Próstata**

Tamaño acorde a la edad en caso de animal entero.

- Ecoestructura homogénea sin nódulos sugestivos de hiperplasia o neoplasia.

---

#### **Conclusión**

El estudio ecográfico abdominal de **Tomy** no revela alteraciones significativas compatibles con enfermedad orgánica abdominal evidente al momento del examen. Los órganos evaluados mantienen **morfología y ecogenicidad dentro de rangos fisiológicos**, considerando el factor etario.

Ecografía abdominal **dentro de límites normales** para paciente geriátrico. No se observan signos compatibles con procesos inflamatorios, obstructivos o neoplásicos a nivel abdominal.

**MV. HECTOR CASTILLO VELASQUEZ**

**CMVP 6302**





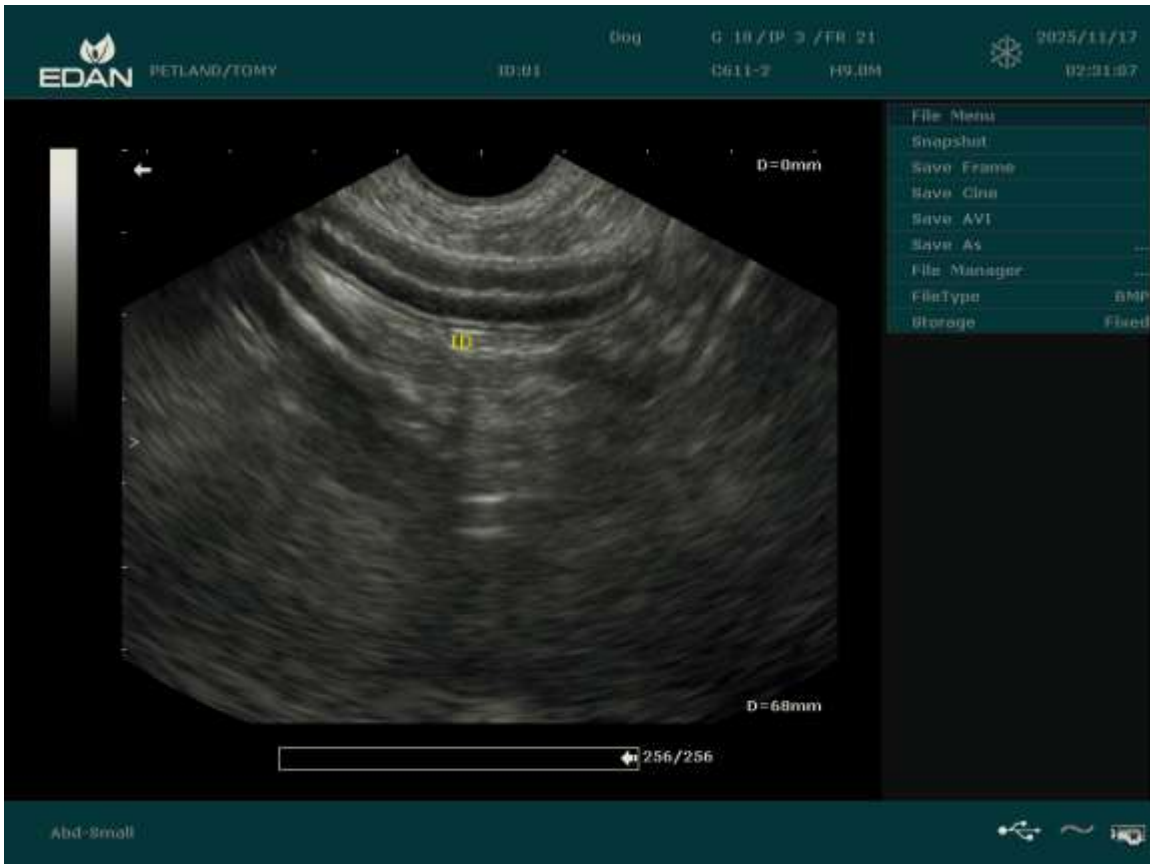

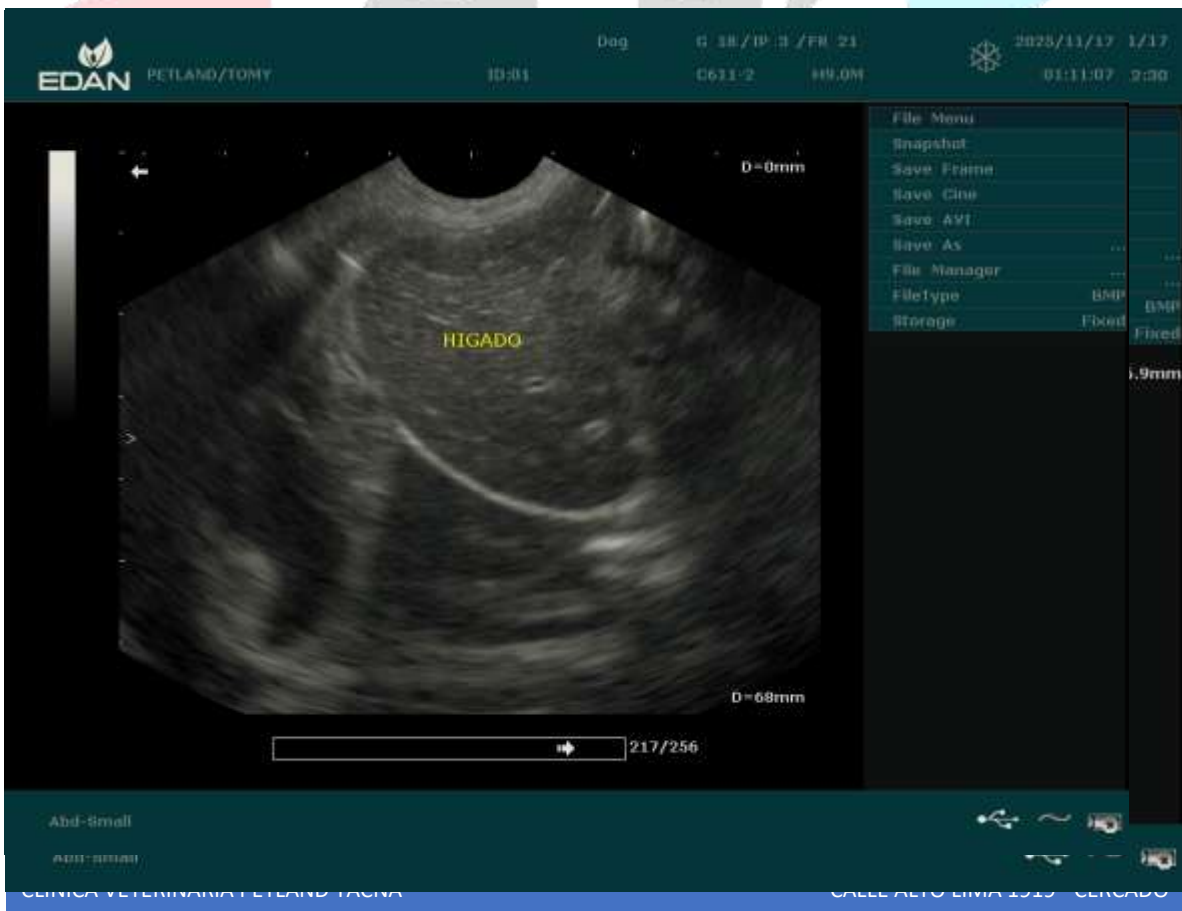

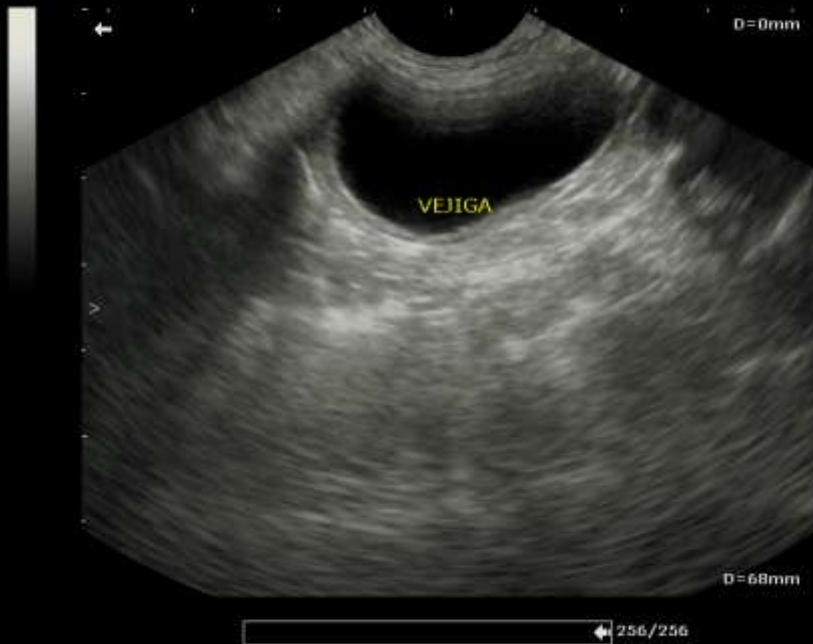

- File Menu
- Snapshot
- Save Frame
- Save Cine
- Save AVI
- Save As
- File Manager
- FileType BMP
- Storage Fixed



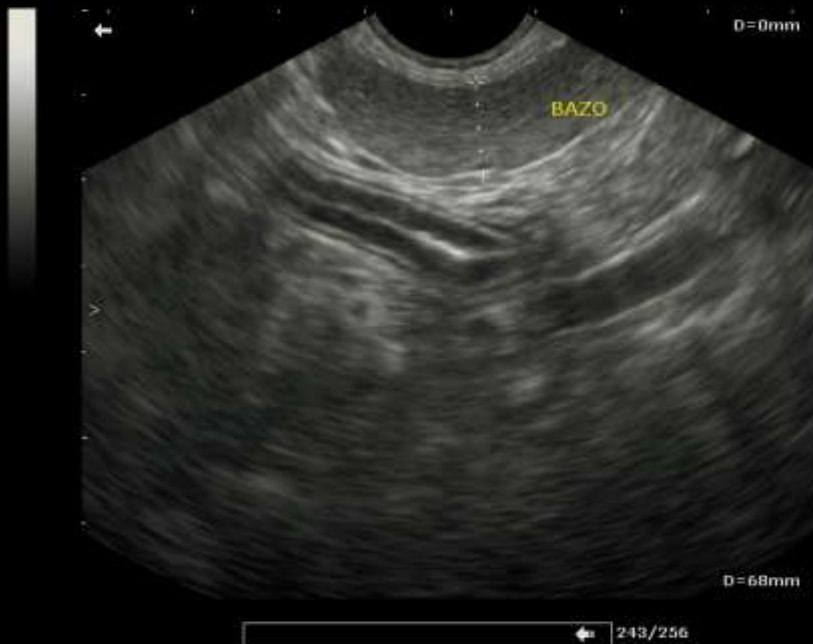

- File Menu
- Snapshot
- Save Frame
- Save Cine
- Save AVI
- Save As
- File Manager
- FileType BMP
- Storage Fixed

CBD 10.9mm

